

## Případová studie Nemocnice Jihlava podložka Sof Care; výrobce Gaymar

Prim. MUDr. Eva Balnerová  
zdrav. sestra: Margaréta  
Hotařová, ODN

Pacientka, 38 let, byla přijata na oddělení ODN 2 Nemocnice Jihlava 20.1.2009 s diagnózou mnohočetné zlomeniny bederní páteře a pánve z chirurgického oddělení po autohavárii. U pacientky již byl dekubitus IV. stupně na sacru.

Pacientka byla okamžitě umístěna na antidekubitní podložku Sof Care. Každé dvě hodiny byla polohována.

Váha pacientky byla 57kg, výška 164cm, hodnota albuminu byla 36,7g/l, bílkoviny celkem 74,2.

Personál hodnotil použití Sof Care jako velmi uspokojivý.

Pacientka byla s podložkou Sof Care velmi spokojena, taktéž s progresí hojení.

Dne 17.3.2009 byla pokožka na postiženém místě obnovena.

Weil Electronic Devices, s.r.o.  
Lotyšská 10  
Praha 6  
160 00

tel: +420 224 317 032  
fax: +420 224 310 335  
office@wed.cz  
www.wed.cz

Průběh léčby					
Datum	21-01-09	27-01-09	03-02-09	10-02-09	17-02-09
Stupeň	IV.	IV.	IV.	IV.	IV.
Velikost (cm)	3x3cm 1,5cm hloubka	2,5x3cm 1,5cm hloubka	2x2cm 1cm hloubka	2x1,5cm 1cm hloubka	1,5x1cm 0,5cm hloubka
Vzhled	macerující, tunelový	lehce macerující	zmenšující se	zmenšující se	granulující
Výtok	tekutý	tekutý	--	--	--
Zápach	mírný	mírný	--	--	--
Stav okrajů rány	ohraničené, červeno-bílé	lehce macerované, bílé	ohraničené, růžové	ohraničené, růžové	ohraničené, růžové

Průběh léčby					
Datum	24-02-09	03-03-09	10-03-09	17-03-09	
Stupeň	III.	II.	I.	zhojeno	
Velikost (cm)	1x1cm 0,5cm hloubka	1x1cm	0,5x0,5cm	--	
Vzhled	zmenšující se	strup	červeno- růžová	nová kůže růžová	
Výtok	--	--	--	--	
Zápach	--	--	--	--	
Stav okrajů rány	ohraničené, tvorba nové tkáně	suchá kůže, narůžovělá	růžová nová kůže	--	

**Fotografická dokumentace průběhu léčby**



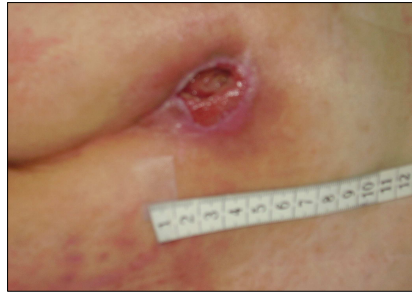

21. ledna 2009



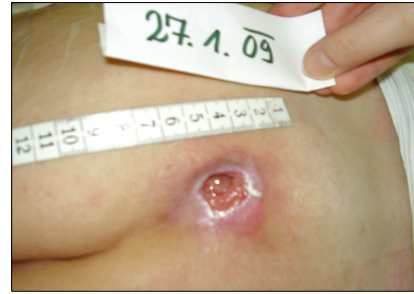

27. ledna 2009



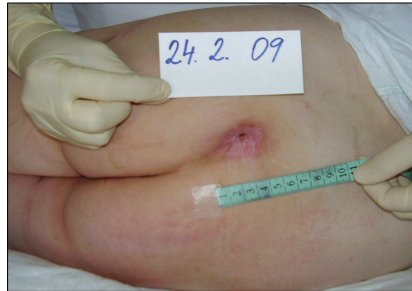

24. února 2009



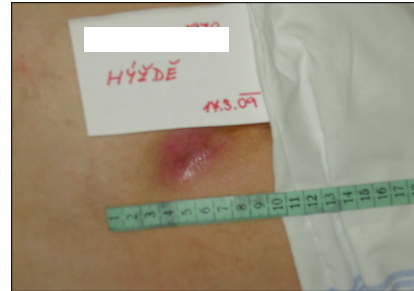

17. března 2009